Cas Clinique n°5

Femme de 21 ans

Admise aux urgences pour une hémoptysie....











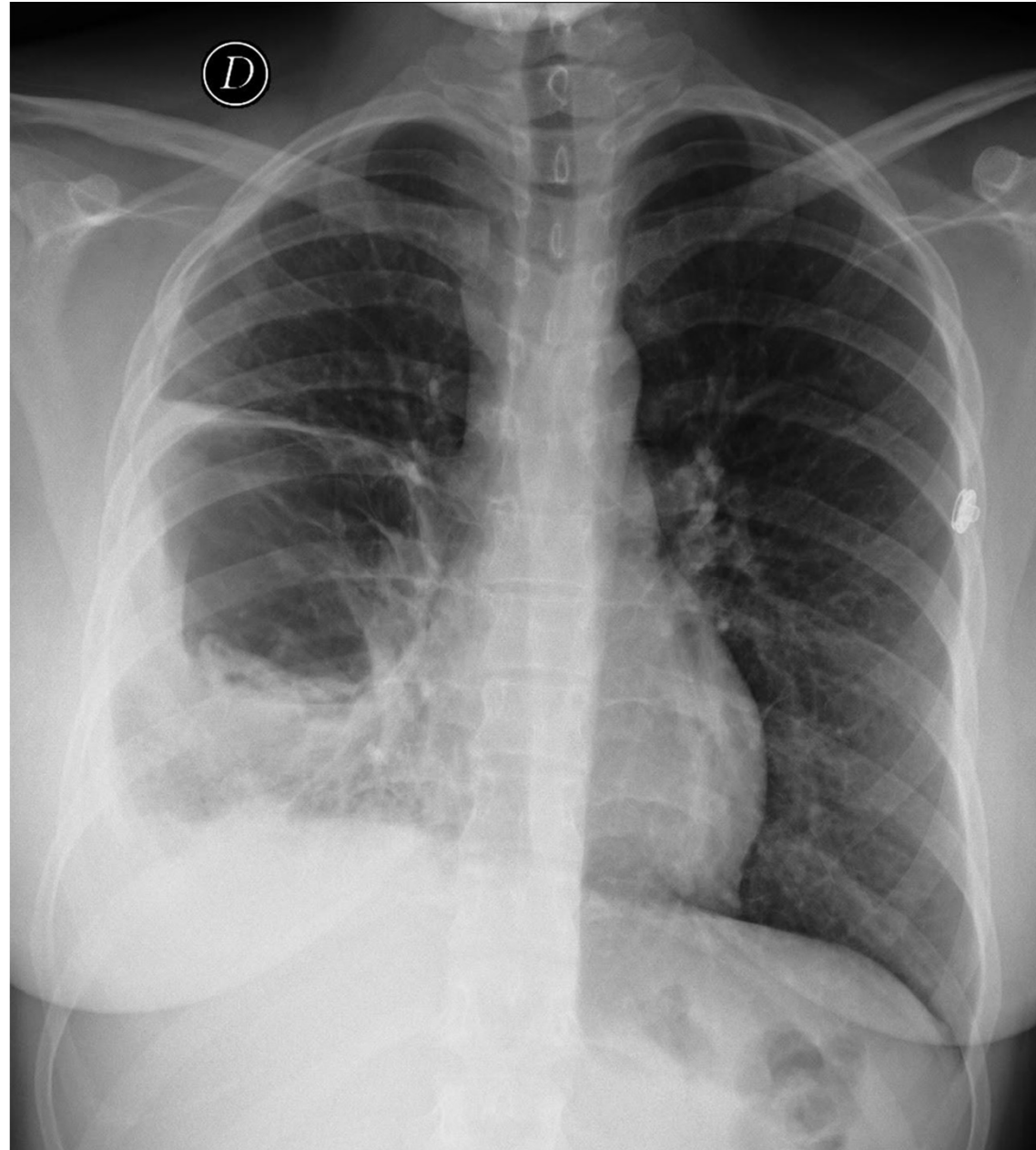

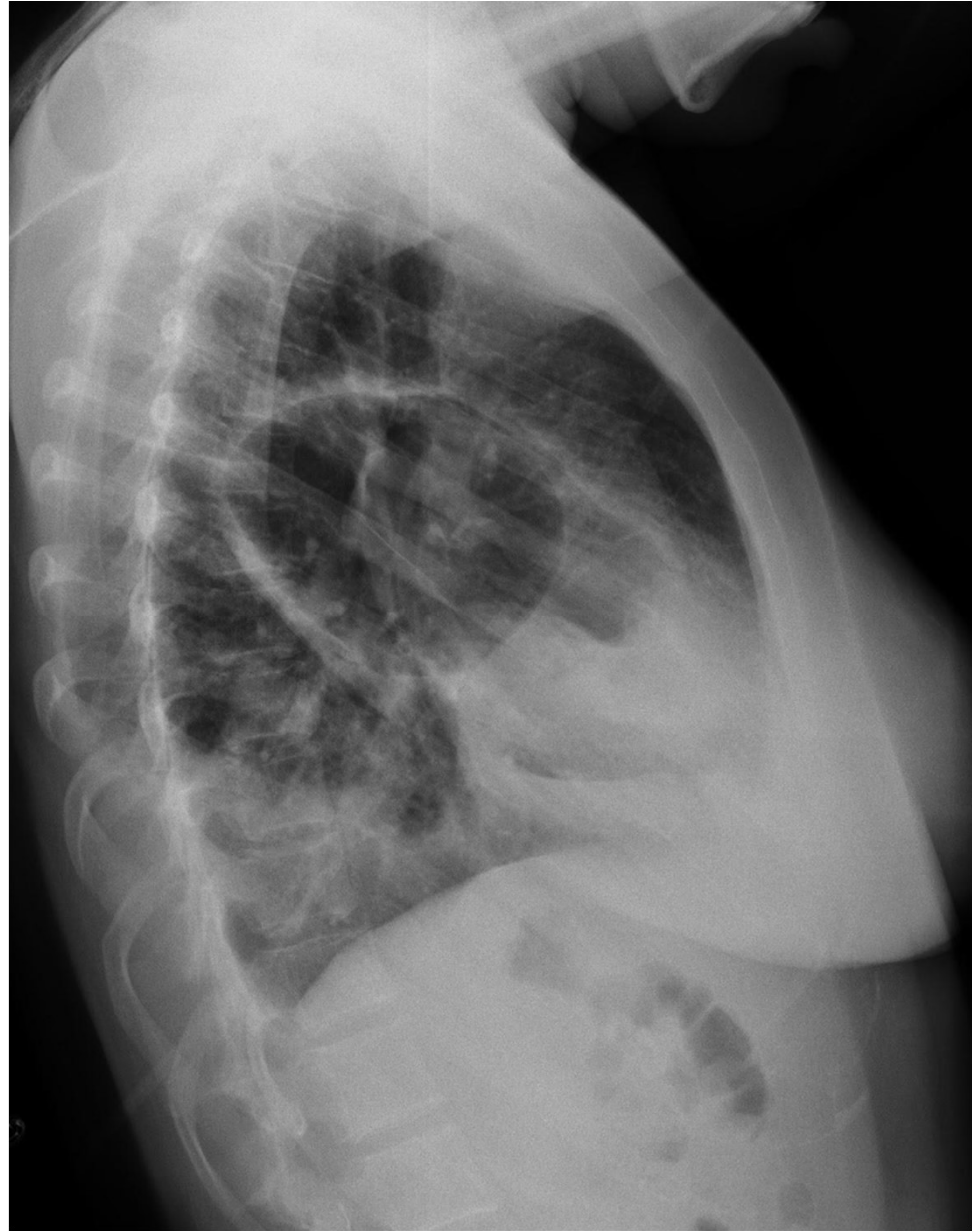

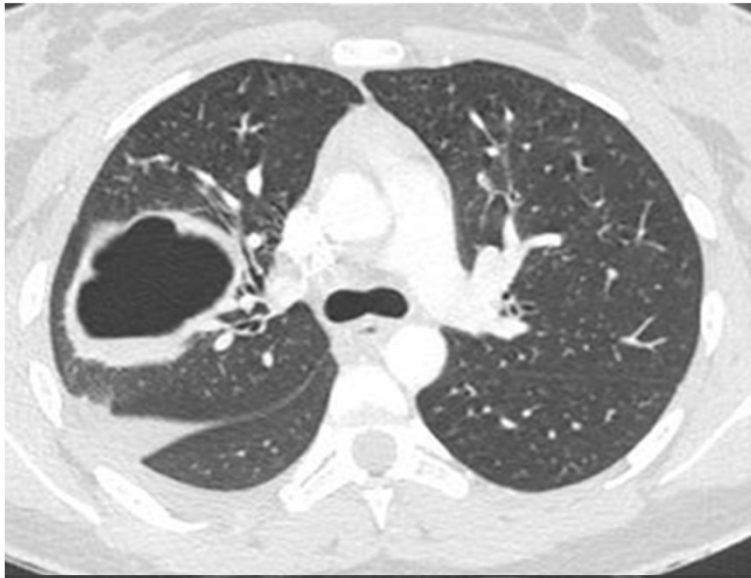

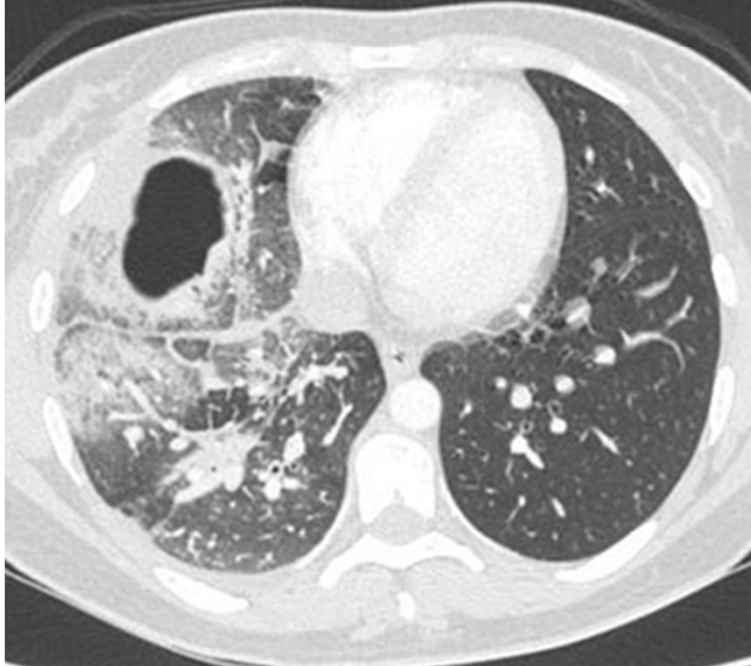

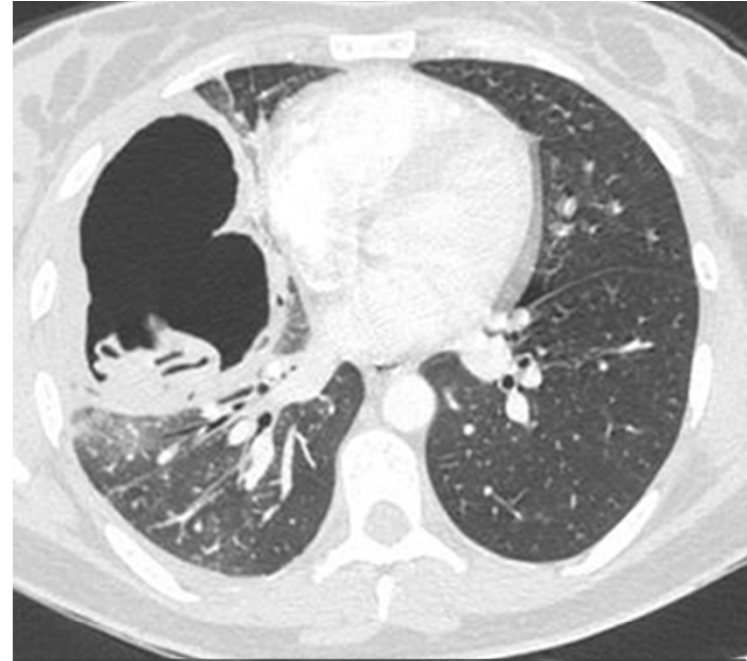

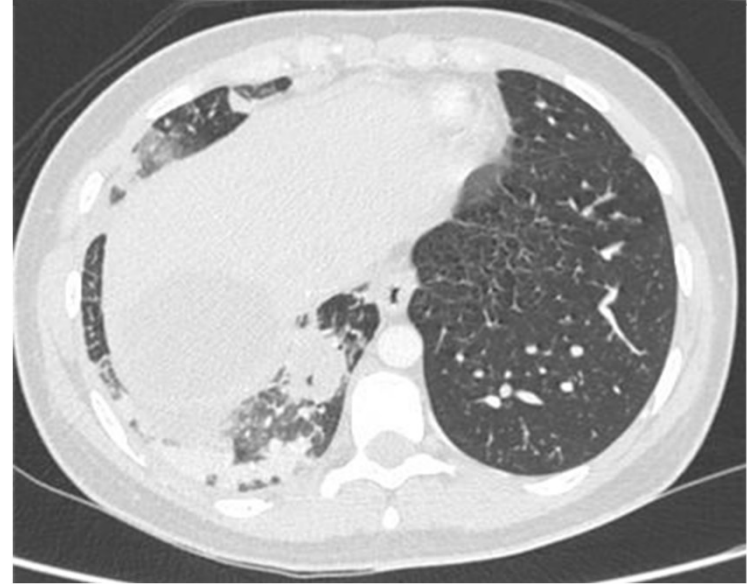

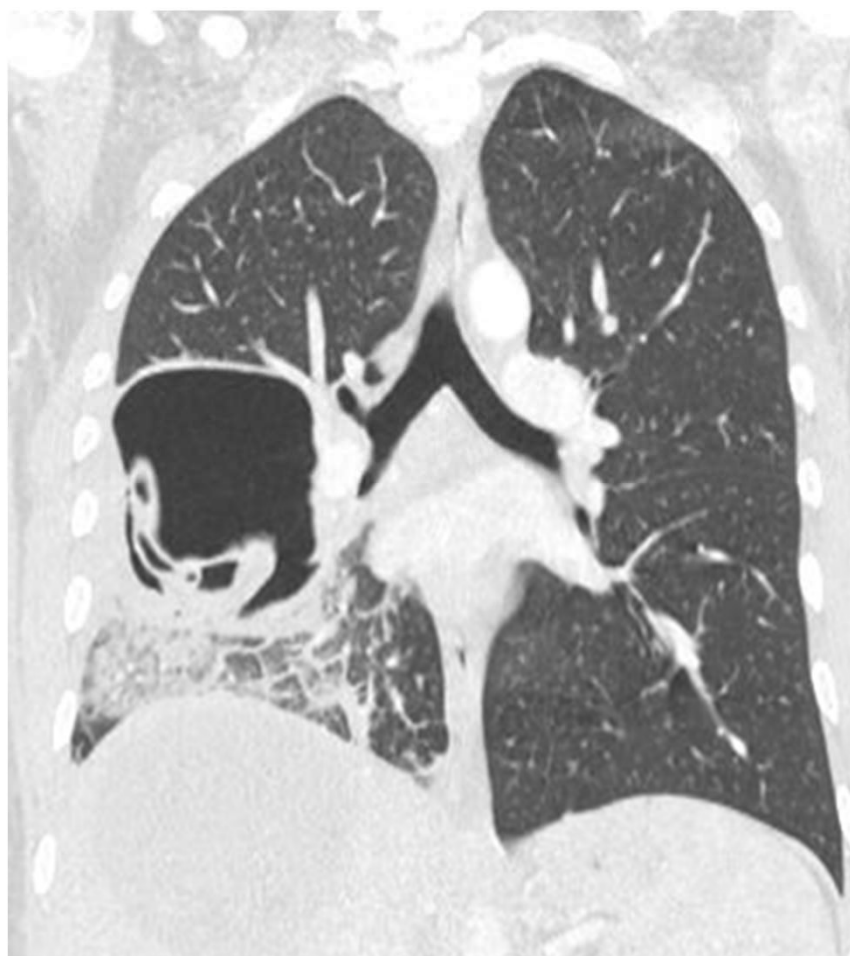

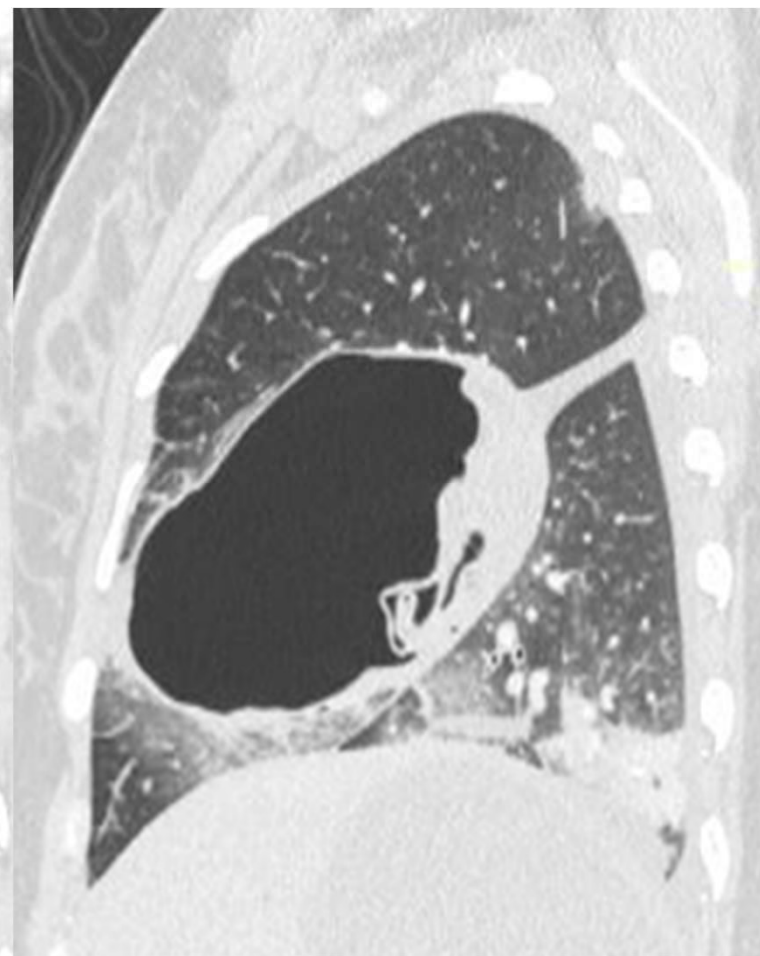

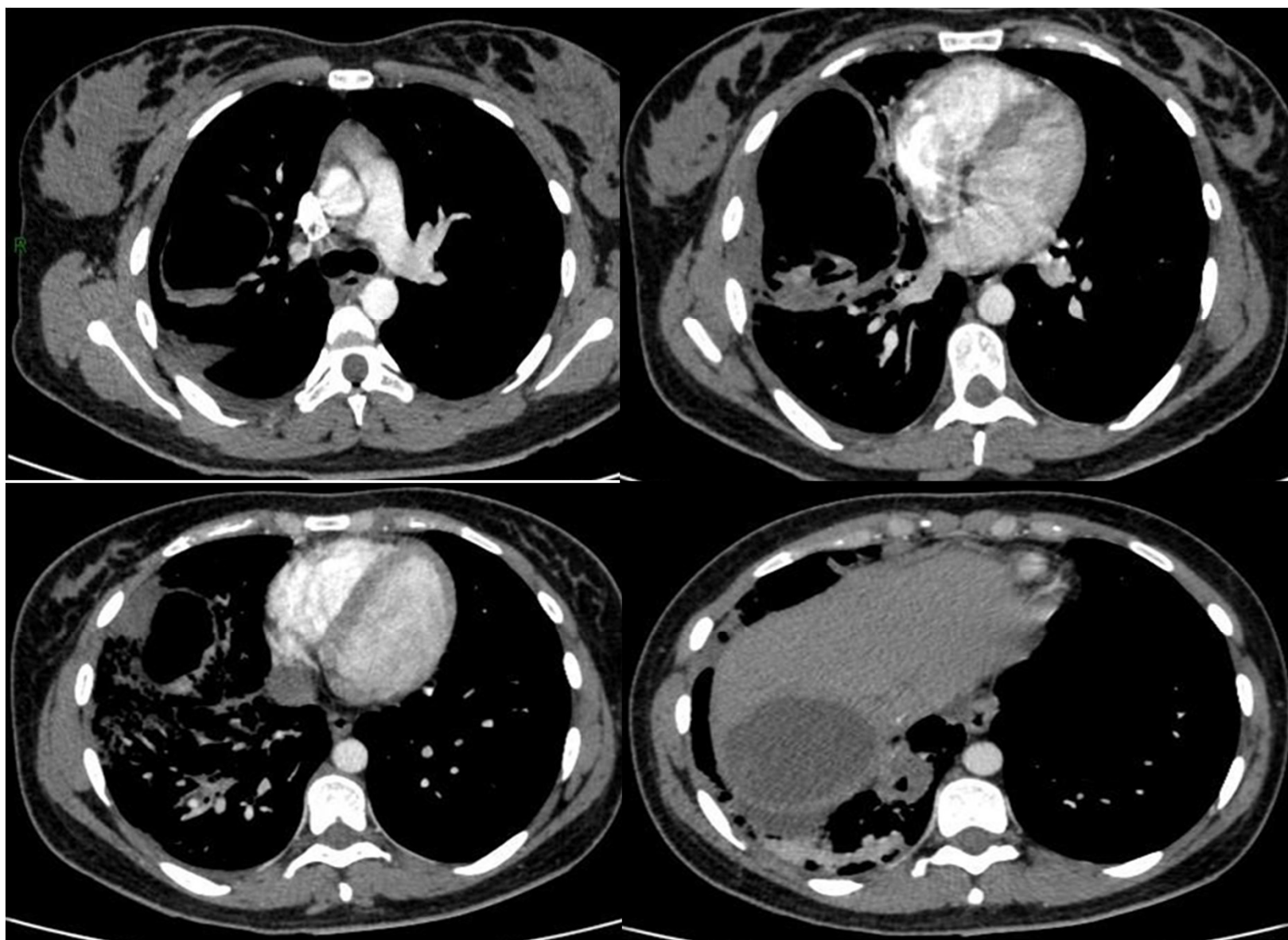

Diagnostic

Kyste hydatique pulmonaire rompu

Commentaires

Zoonose due à la forme larvaire d'un Taenia du chien, Echinococcus granulosus.

Le kyste est constitué de deux membranes :

- * La membrane externe, cuticulaire, membrane hyaline blanchâtre.
- * La membrane interne, proligère.

Autour du kyste, le parenchyme se tasse et devient l'adventice => réaction granuloscléreuse et riche en néo vascularisation.

